



Dr. Omar Prieto
CARDIOLOGÍA INTEGRAL

www.cardioprieto.com

Nombre y apellido: Pirulin Pirulero

Fecha del Estudio: 02/01/2020

Historia Clínica: 07544

Ecocardiograma doppler color de alta complejidad

CARDIACO

ANÁLISIS DE MOTILIDAD SEGMENTARIA



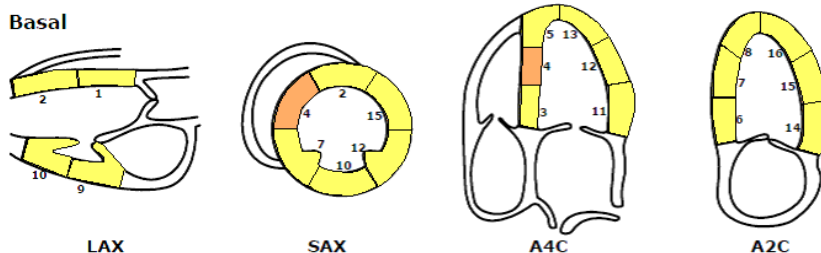

No evaluado

Normal

Hipoquinético

Aquinético

Disquinético

1. Septum Anterior Basal - LAD
2. Septum Anterior Medio - LAD
3. Septum Basal - RAD
4. Septum Medio - RAD

5. Septum Apical - LAD
6. Inferior Basal - RAD
7. Inferior Medio - RAD
8. Inferior Apical - LAD

Referencias:

9. Posterior Basal - CRX
10. Posterior Medio - CRX
11. Lateral Basal - CRX
12. Lateral Medio - CRX

13. Lateral Apical - LAD
14. Anterior Basal - LAD
15. Anterior Medio - LAD
16. Anterior Apical - LAD

DESCRIPCIÓN DEL ESTUDIO:

Situs solitus

Vasos Normoimplantados.

Concordancia atrioventricular

Cavidad ventricular izquierda de dimensiones normales.

Ventrículo izquierdo con grosor parietal normal

Función sistólica del ventrículo izquierdo conservada. Fracción de eyección estimada por método de Simpson en %

Sin alteraciones segmentarias de la contracción.

Strain longitudinal global del ventrículo izquierdo dentro de límites normales.

Patrón de relajación normal.

Aurícula izquierda no dilatada.

Presiones pulmonares normales.

Cavidad ventricular derecha de dimensiones normales.

Ventrículo derecho con grosor parietal y función sistólica normales. Tapse : mm, Onda S tisular de la pared libre del Ventrículo

derecho : m/s , Strain de Pared libre del Ventrículo derecho dentro de límites normales.

Aurícula derecha no dilatada.

Válvulas morfológicamente normales, sin evidencias de disfunción.

No se observa derrame pericárdico.

No se evidencian imágenes compatibles con trombos, tumores o vegetaciones al momento del estudio.